



Paciente

Nombre: Jenifer Paola Reyes Herrera
Cédula: 1143152259
Sexo: F
Teléfono: 3106470916
Edad: 030Y

Examen

Médico referente: Heidy Zucchini Osorio
IPS: IPS SURA ALTOS DEL PRADO
Fecha del examen: 2025/10/28
Fecha de finalización: 2025/10/28 9:31:57 a. m.
Ciudad: BARRANQUILLA

ESTUDIO REALIZADO: ECOGRAFIA TRANSVAGINAL

Vía de evaluación	Transvaginal
Visualización	Optima
Indicación	Irregularidad menstrual

HALLAZGOS ECOGRÁFICOS

Utero	Visualizado
Posición	Anteversión
Medidas (long x AP x transv)	87.60 x 47.70 x 58.10 mm Volumen del cuerpo uterino (cc): 126.97 Aumentado de tamaño
Malformaciones	Ausentes.
Aspecto	Miometrio de aspecto heterogéneo.
Presencia de miomas	NO.
Cervix	Visualizado
Medida Longitudinal	30.80 mm
Aspecto	Normal.
Endometrio	Visualizado
Grosor (mm)	12.60
Ecogenicidad	Uniforme. Con imagen hiperecoica, compatible con DIU, a 5 mm del fondo de la cavidad endometrial, A 19 mm del fondo de la cavidad uterina
Línea media endometrial	Definida
Unión endometrio/miometrio	Regular.
Ovario derecho	Visualizado
Medidas (long x AP x transv)	33.00 x 25.20 x 26.90 mm Volumen (cc): 11.70
Morfología	Anormal, de aspecto poliquístico.
Ovario izquierdo	Visualizado
Medidas (long x AP x transv)	38.70 x 19.80 x 27.80 mm Volumen (cc): 11.14
Morfología	Anormal, de aspecto poliquístico.
Fondo de saco	Visualizado
Aspecto	De apariencia ecográfica normal.
Líquido libre	Ausente.

OBSERVACIONES

Se realiza el examen con previo consentimiento de informado verbal y escrito de la paciente.

Nombre: Jenifer Paola Reyes Herrera
Cédula: 1143152259

Fecha del examen: 2025/
Fecha de finalización: 2025/10/28 9:31:57 a. m.

IMPRESIÓN DIAGNOSTICA:

OVARIOS DE MORFOLOGÍA POLIQUÍSTICA
DIU NORMOINSERTO
ÚTERO EN AVF ASPECTO HIPERTRÓFICO



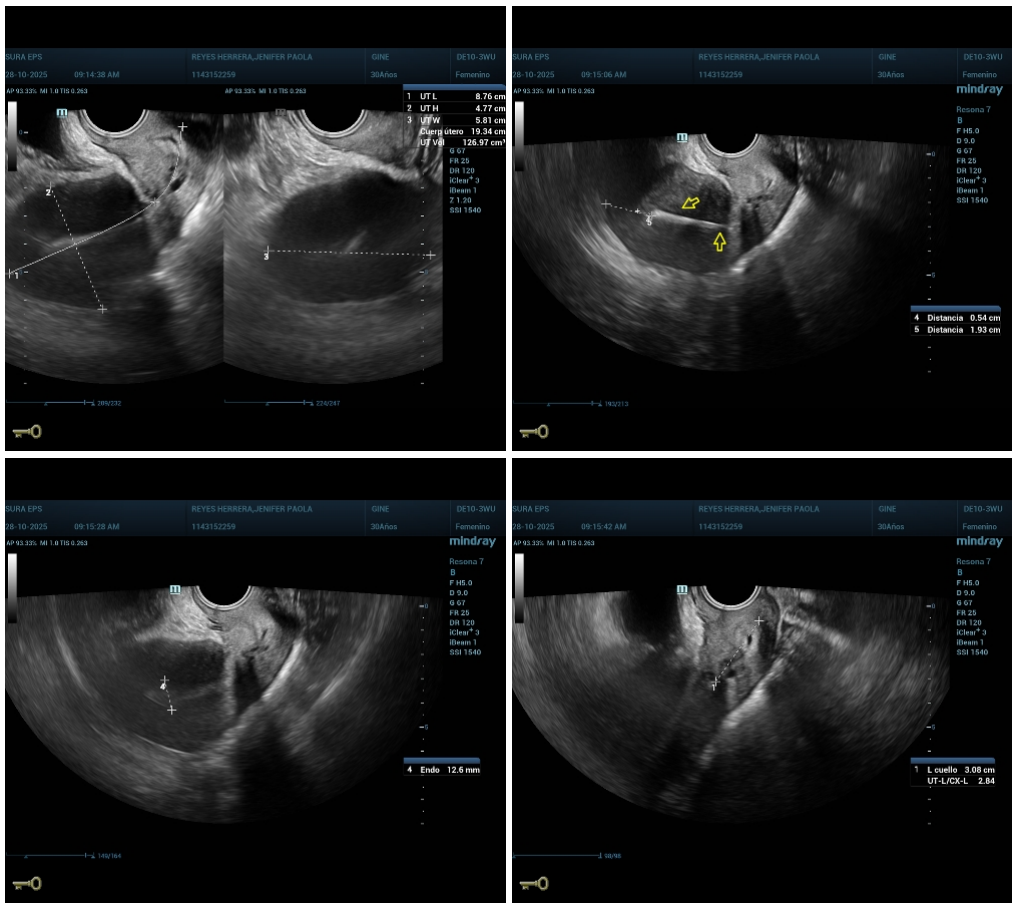

Nombre: Jenifer Paola Reyes Herrera
Cédula: 1143152259

Fecha del examen: 2025/
Fecha de finalización: 2025/10/28 9:31:57 a. m.



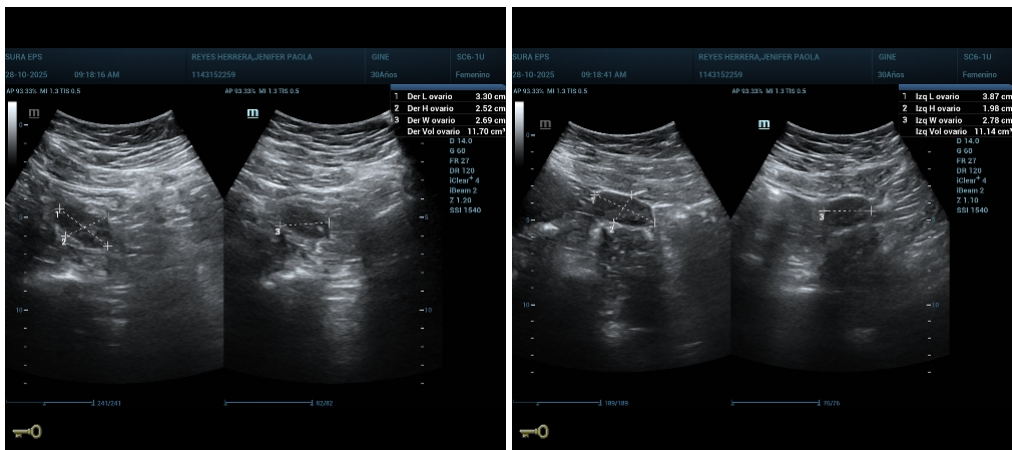

Lacides Rafael Tapias Navarro
Médico Ginecólogo RM 72009590